На рисунке цифрами 5 и 6 обозначены кости:



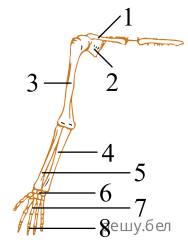

1) локтевая и пясти

2) лучевая и запястья

3) плечевая и локтевая

4) лучевая и фаланг пальцев